

## Imagen médica

# Ruptura de Aneurisma de la Arteria Cerebral Media

## Rupture of Aneurism of Medial Cerebral Artery

Edgardo Caballero<sup>1,2</sup>  Tania María Cruz<sup>1</sup> 

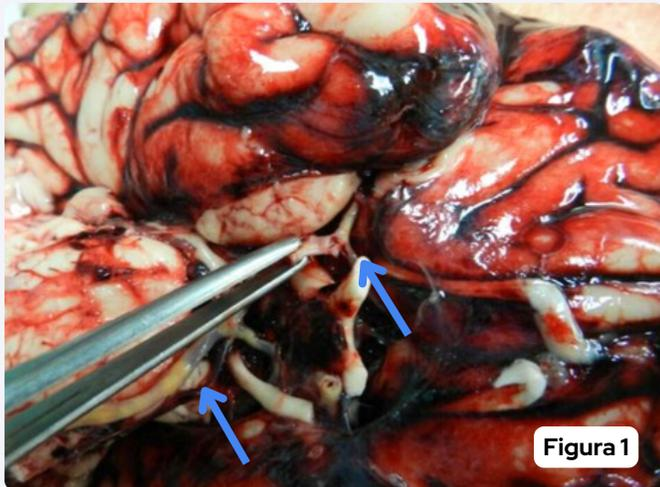

Figura 1



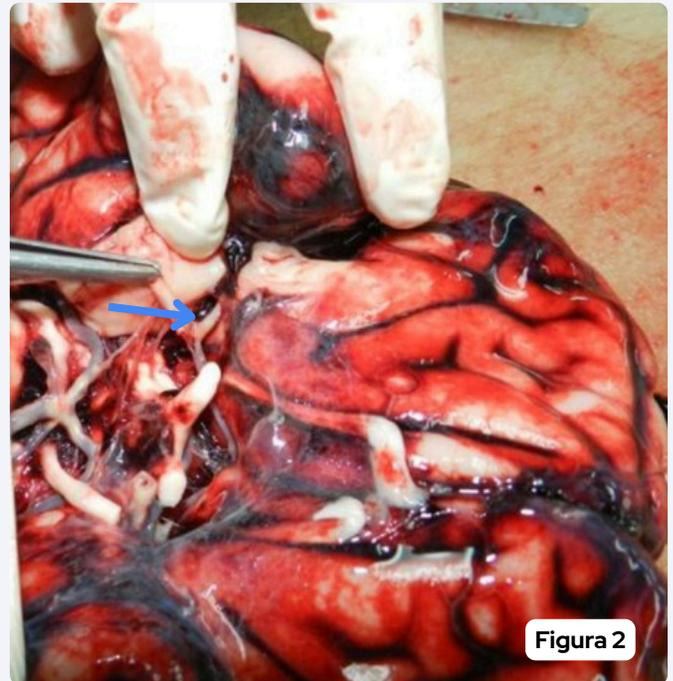

Figura 2

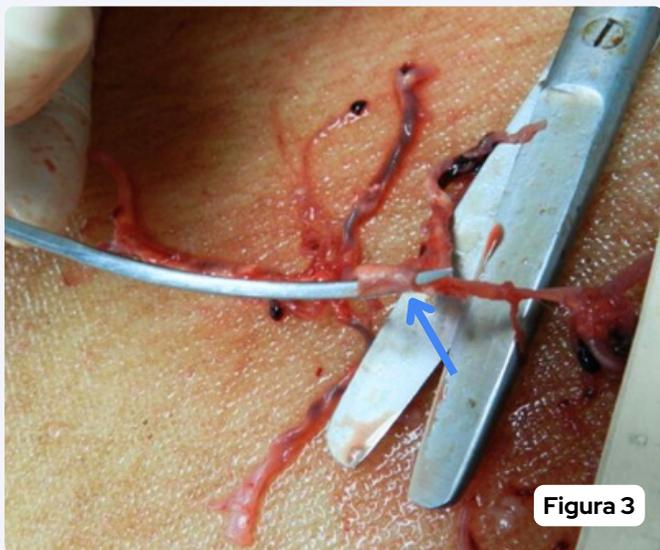

Figura 3

Masculino de 58 años con cefalea crónica tratada con medicamentos antimigrañosos y que fallece súbitamente, al realizarle la autopsia se encuentra una hemorragia cerebral secundaria a aneurisma de la arteria cerebral media izquierda roto, también múltiples placas de ateromas en el tronco basilar.

### Contribuciones de los autores:

EC concibieron la idea del estudio, realizaron la recopilación de datos, y redactaron el artículo. Posteriormente, revisaron y editaron la versión final. Todos los autores participaron en la revisión crítica del manuscrito y aprobaron su versión final, asumiendo la responsabilidad del contenido y el índice de similitud del mismo. Todos los autores leyeron y aprobaron la versión final del manuscrito.

### Declaración de financiamiento:

Los gastos relacionados al artículo han sido financiados por los autores.

### Declaración de conflicto de intereses:

Los autores declaran no tener ningún conflicto de intereses.

### Detalles de autor:

1 Facultad de Medicina y Cirugía, Universidad Católica de Honduras, San Pedro Sula, Cortés, Honduras.  
2 Médico Forense.

**Recibido:** 13/Noviembre/2024

**Aceptado:** 7/ Enero/2025

**Publicado:** 28/Abril/2025

Autor de correspondencia:

Tania María Cruz

tmcruz@unicah.edu +504 9500-0017

La información sobre los autores está disponible al final del artículo.